

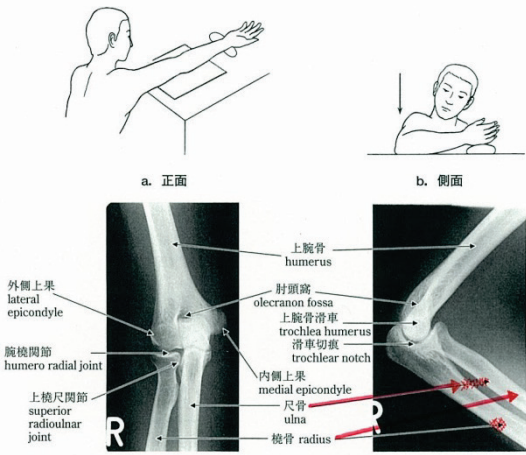


## 正 誤 表

「診療放射線技術（改訂第13版） 上巻」

下記の箇所に誤りがございました。謹んでお詫びし訂正いたします。

頁	該当箇所	誤	正
204	左段 2～3 行目	頭蓋は脳を容れる脳頭蓋（10 種 15 個）と顔面を形成する顔面頭蓋（5 種 8 個）に分けられる。	頭蓋は頭の骨格をいい、頭蓋骨（10 種 15 個）と顔面骨（5 種 8 個）で構成される。頭蓋骨は脳および付随する感覚器を入れる脳頭蓋（後頭骨 1・蝶形骨 1・側頭骨 2・頭頂骨 2・前頭骨 1）と篩骨 1，下鼻甲介 2，涙骨 2，鼻骨 2，鋤骨 1 からなる。顔面骨は呼吸器および消化器の初部を囲み，上顎骨 2，口蓋骨 2，頬骨 2，下顎骨 1，舌骨 1 からなる。（注：骨の後ろの数字は個数を示す。）
247	図 5・191 b. 側面の尺骨，橈骨の指示矢頭		正図

			 <p>図 5・191 肘関節(正面, 側面)</p>
328	<p>図 6・23 正常腹部 CT 画像 図 説明</p>	<p>⑥下大動脈</p>	<p>⑥下大静脈</p>

2012 年 11 月 17 日  
株式会社南江堂